下記の箇所に誤りがございました。訂正するとともに深くお詫び申し上げます。

株式会社 緑書房

訂正箇所	誤	正
p.48 写真 乳歯遺残に ついての解説	<p data-bbox="225 272 563 300">写真注釈:右)乳歯 左)犬歯</p> <div data-bbox="336 337 767 714"><p data-bbox="485 337 544 365">犬歯</p><p data-bbox="628 359 687 387">乳歯</p>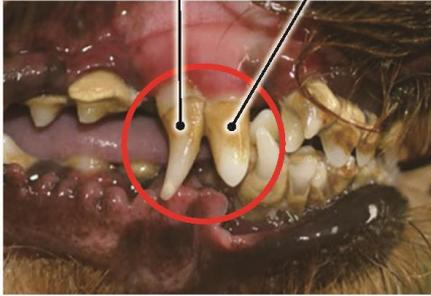 </div> <p data-bbox="336 731 751 818">乳歯遺残の症例(ヨークシャー・テリア/ 4歳)。このように乳歯が残っていると、 不正咬合や歯周病の原因になります。</p>	<p data-bbox="890 272 1315 300">写真注釈(赤字):右)犬歯 左)乳歯</p> <div data-bbox="986 337 1417 714"><p data-bbox="1134 337 1193 365">乳歯</p><p data-bbox="1283 359 1342 387">犬歯</p>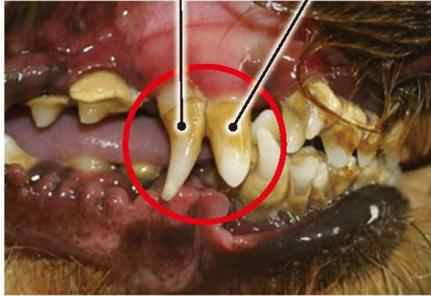 </div> <p data-bbox="986 731 1401 818">乳歯遺残の症例(ヨークシャー・テリア/ 4歳)。このように乳歯が残っていると、 不正咬合や歯周病の原因になります。</p>