

『愛玩動物看護師の教科書 第6巻』（1刷） 訂正とお詫び

ISBN978-4-89531-773-3

下記の箇所に誤りがございました。訂正するとともに深くお詫び申し上げます。

株式会社 緑書房

訂正箇所	誤	正
p.26 右段 17.ヨーク…6行目	クライデスデール・テリア	クライ <u>ズ</u> デール・テリア
p.27 左段 1. 世界で…1行目	約 9,500 万年	約 9,500 <u>年</u>
p.75 右段 22行目	歯が皮膚に残り炎症を引き起こす恐れがあるからです。	<u>口</u> 部が皮膚に残り炎症を引き起こす恐れがあるからです。
p.95 左段 1 エキゾ…11行目	以下の一文を追加 なお、前述のとおり愛玩動物看護師法では、獣医師法施行令第2条に則し、インコ科であるセキセイインコがオウム科に分類されていますが、これはあくまでも法律上の区分であり、学術的にセキセイインコはインコ科に分類されま す。	
p.98 表1 オカメインコ 性成熟	6～9 日齢	6～9 <u>ヵ</u> 月齢
p.98 表1 セキセイインコ 性成熟	6～7 日齢	6～7 <u>ヵ</u> 月齢
p.117 左段 1. 背景と… 下から7行目	おもな品種として、ドワーフ（小型）のネザーランドドワーフ（図 37a）、 <u>耳の垂れたロップイヤー（図 37b）、</u> 白い毛で赤目で中型のニュージーランドホワイ、小型から中型の短毛種で毛の密度が濃いレックス（図 37c）、大型のフレミッシュジャイアント（図 37d）などがあります。	おもな品種として、ドワーフ（小型）のネザーランドドワーフ（図 37a）、白い毛で赤目で中型のニュージーランドホワイ、小型から中型の短毛種で毛の密度が濃いレックス（図 37c）、大型のフレミッシュジャイアント（図 37d）などがあります。 <u>また、耳が垂れているウサギはロップイヤーとよばれ、小型のホーランドロップ（図 37b）や大型のフレンチロップなどの品種があります。</u>
p.118 図37 キャプション 1行目	b：ロップイヤー。	b： <u>ホーランドロップ</u> 。

訂正箇所	誤	正
p.149 図 91		 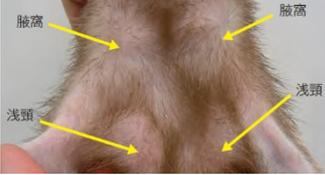 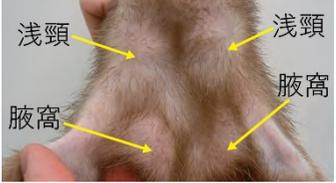 <p>・浅頸リンパ, 腋窩リンパの指す位置を変更</p>
p.152, p.170, p.192 左段 1. 背景と… 1 行目	げっ歯類ネズミ目	げっ歯類げっ歯目
p.155 右段	(3) 循環器系	(3) 呼吸器系
p.174 左段	(3) 循環器系	(3) 呼吸器系, 循環器系
p.181 右段 (7)乳腺疾…6 行目	乳腺腺癌	乳腺癌
p.307 図 13 右	<p>一体型 (分離型における運動スペース)</p> 	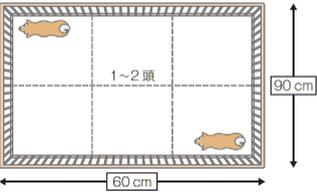 <p>一体型 (分離型における運動スペース)</p>  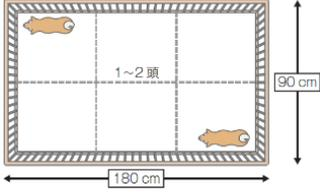 <p>・60cm(横幅)を 180cm に変更</p>
p.385 右段 3 ペットの…4 行目	正の罰	正の罰子

(6.5)